Malformaciones congénitas

Cirugía Plástica

Francisco Villegas
Cirujano plástico
Tuluá, Valle, Colombia

Vistazo a la embriología

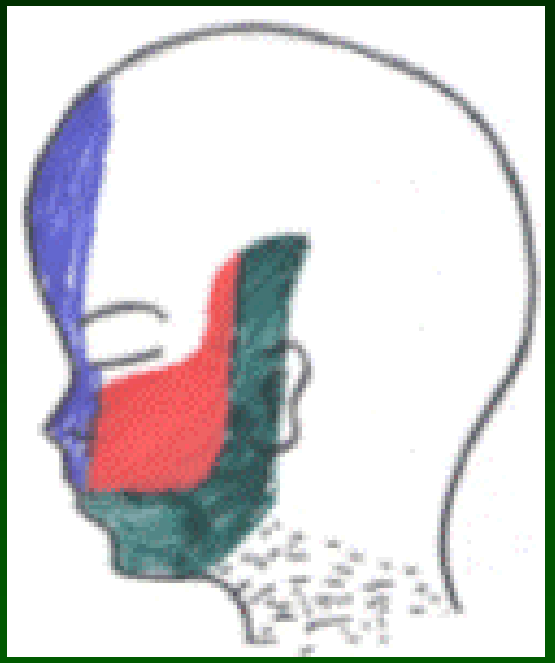

Dr. Francisco Villegas
Cirujano Plástico Tuluá

Vistazo a la embriología

- Clasificación hendiduras RARAS

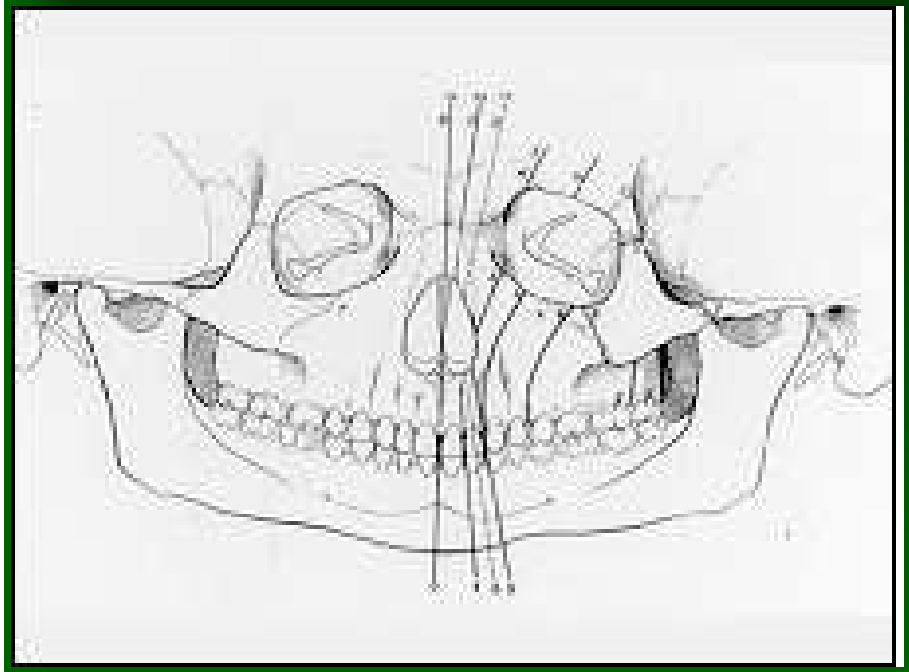

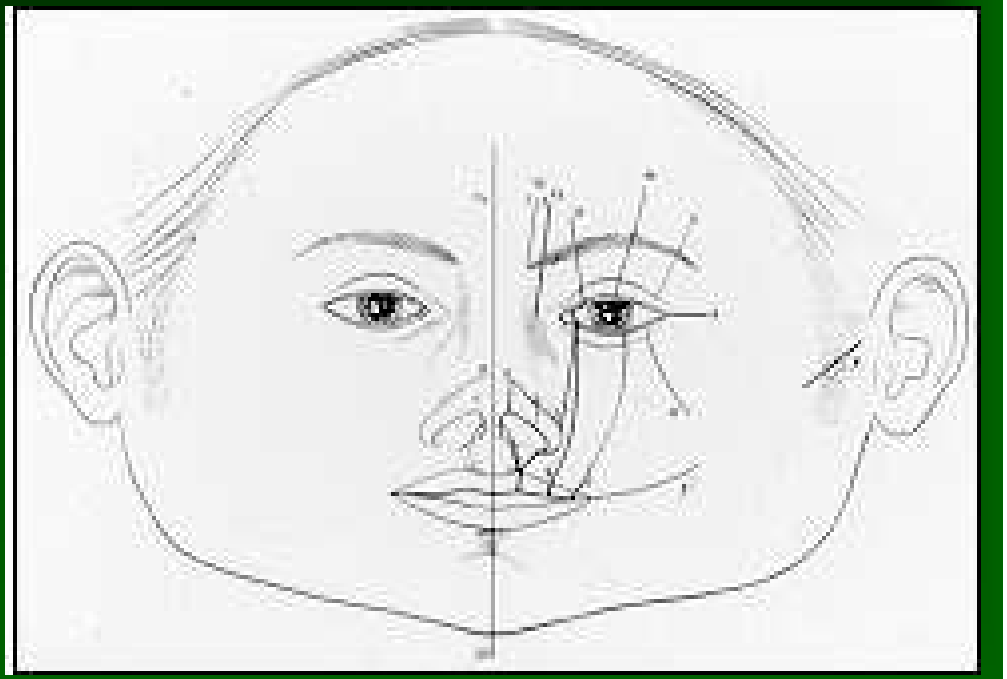

Dr. Francisco Villegas
Cirujano Plástico Tuluá

Vistazo a la embriología

- ***Malformación:*** desarrollo anormal incompleta,redundante,aberrante Período embriogénisis
- ***Deformación:*** por mecánica Período fetal
- ***Disrupción*** *:* Ruptura o interferencia
- ***Secuencia***

Vistazo a la embriología

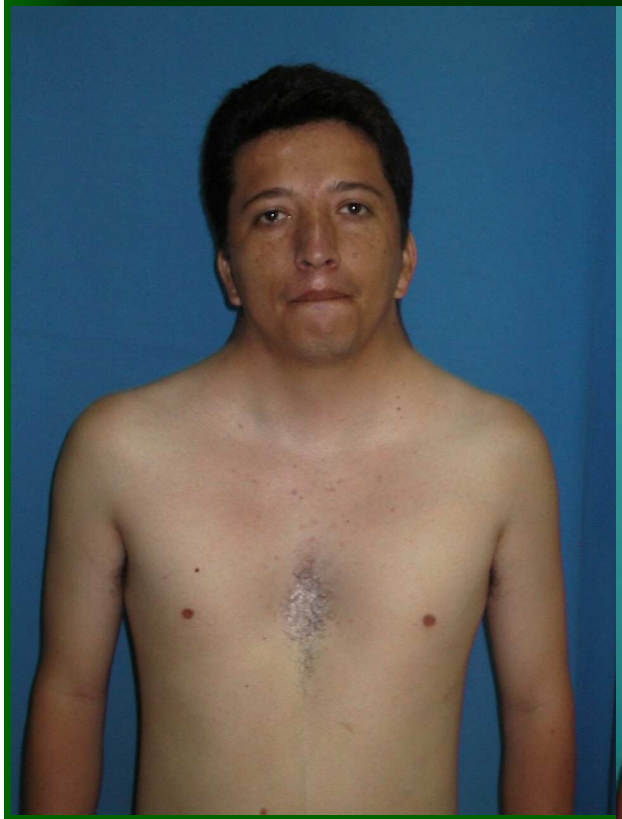

Dr. Francisco Villegas
Cirujano Plástico Tuluá

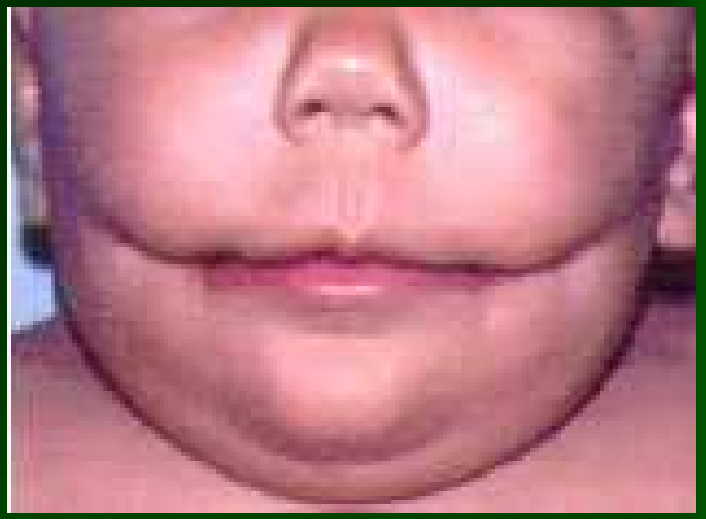

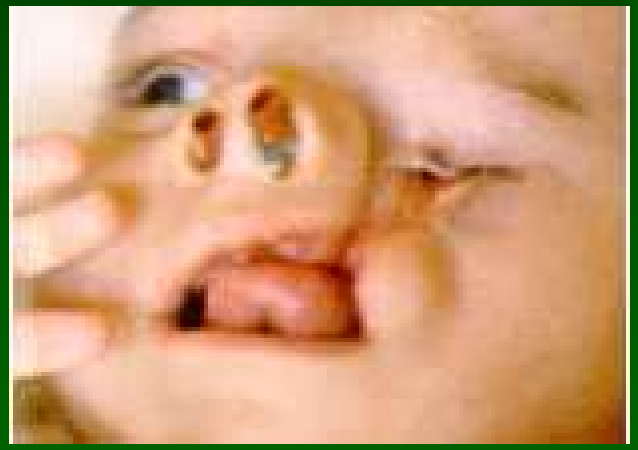

Dr. Francisco Villegas
Cirujano Plástico Tuluá

Labio y paladar hendidos

- 1: 700 Nacidos
- Multifactorial
- 5% sindrómicos
- Uni o bilaterales
- Con o sin paladar

Dr. Francisco Villegas
Cirujano Plástico Tuluá

Dr. Francisco Villegas
Cirujano Plástico Tuluá

www.drfranciscovillegas.com

www.drfranciscovillegas.com

Labio y paladar hendidos

- Puericultura

  Alimentación
  Orientación
  Consejería
  Adecuada
  remisión

Dr. Francisco Villegas
Cirujano Plástico Tuluá

Labio y paladar hendidos

- Queilorrafia 3 meses (10lbs.,10Hb.,10sem.)
- Palatorrafia 6 a 18 meses
- Faringoplastia 2½ en adelante
- Injertos óseos 9 a 11
- Ortognática 16 en adelante
- Nariz 4 ? Después de 18 ?

Dr. Francisco Villegas
Cirujano Plástico Tuluá

Dr. Francisco Villegas
Cirujano Plástico Tuluá

Dr. Francisco Villegas
Cirujano Plástico Tuluá

Labio y paladar hendidos

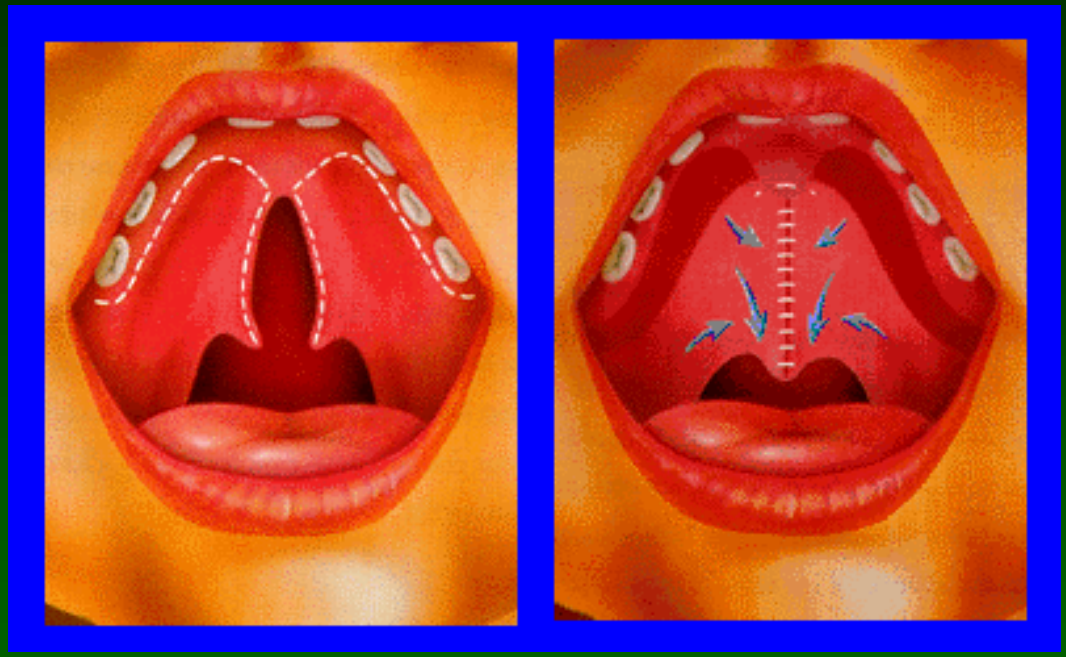

Dr. Francisco Villegas
Cirujano Plástico Tuluá

Labio y paladar hendidos

- Multidisciplinariedad

  Odontopediatra
  Genetista
  Terapia Lenguaje
  Sicólogo
  Trabajo Social
  ORL.
  Ortodoncista

Labio y paladar hendidos

Dr. Francisco Villegas
Cirujano Plástico Tuluá

Labio y paladar hendidos

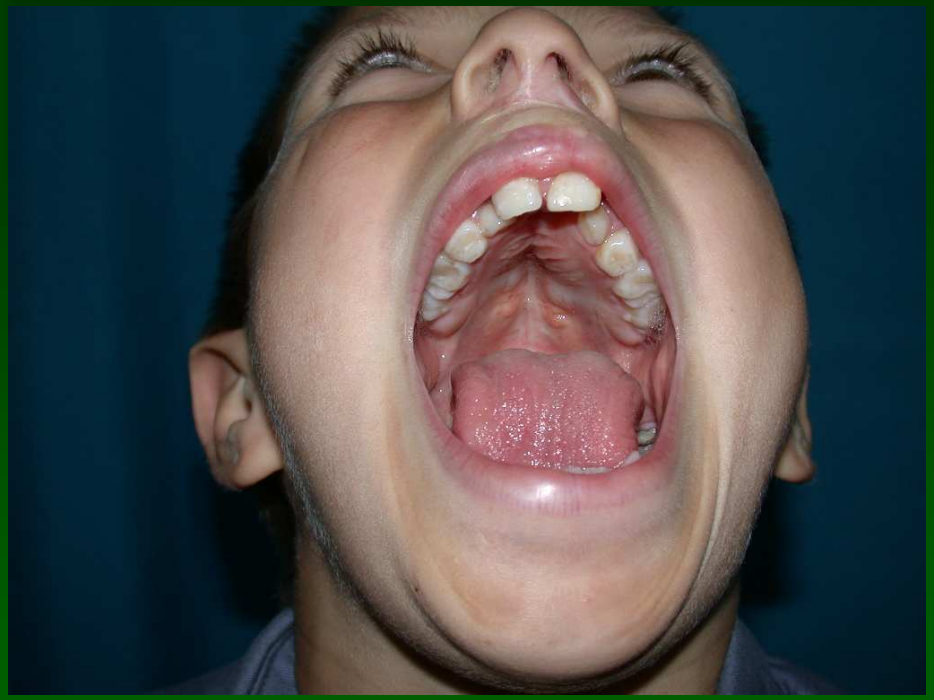

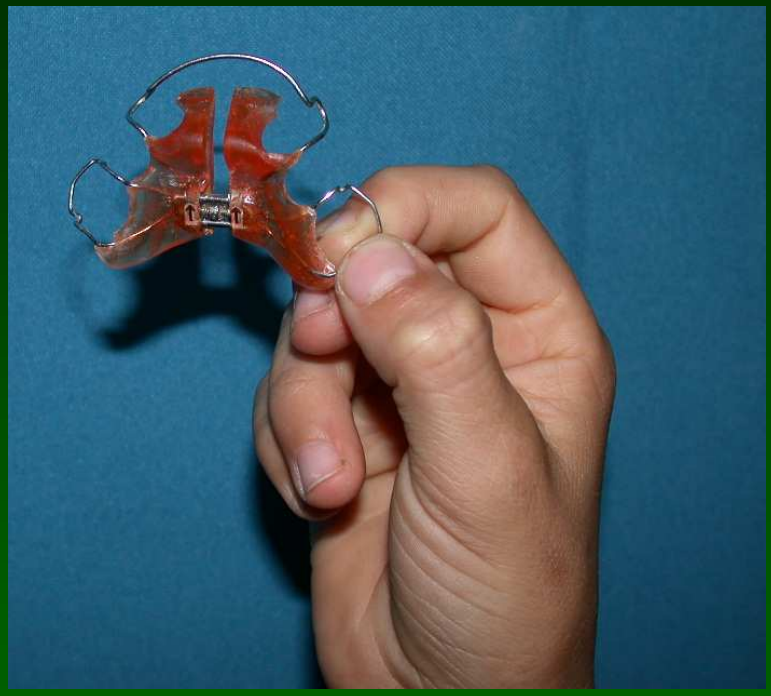

Dr. Francisco Villegas
Cirujano Plástico Tuluá

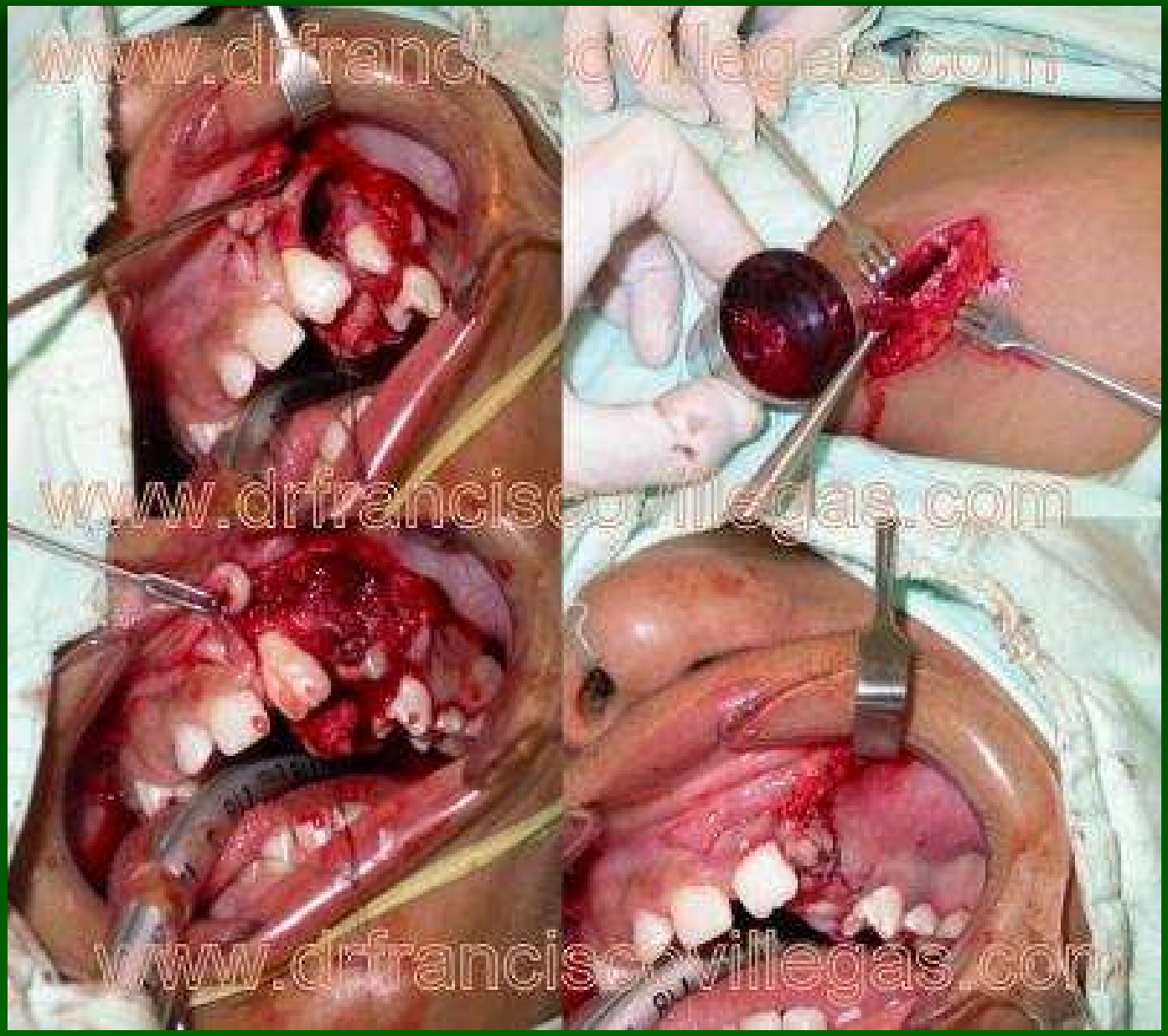

Dr. Francisco Villegas
Cirujano Plástico Tuluá

Dr. Francisco Villegas
Cirujano Plástico Tuluá

Dr. Francisco Villegas
Cirujano Plástico Tuluá

Craniosinostosis

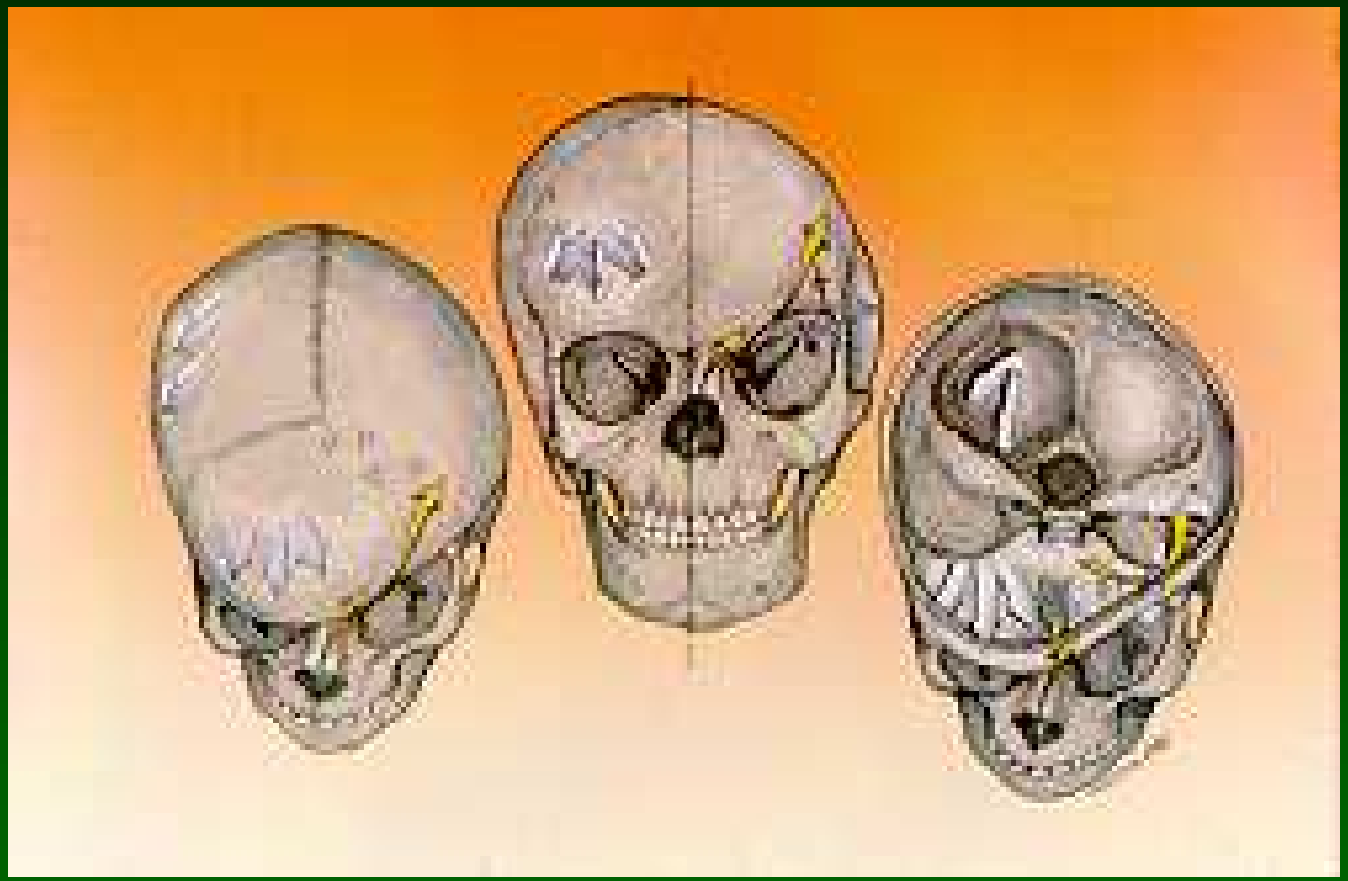

Dr. Francisco Villegas
Cirujano Plástico Tuluá

Craniosinostosis simples

- Frontal- Plagiocefalia
- Metopica- Trigonocefalia
- Sagital- Escafocefalia
- Lambdoidea- plagiocefalia occipital

Dr. Francisco Villegas
Cirujano Plástico Tuluá

Dr. Francisco Villegas
Cirujano Plástico Tuluá

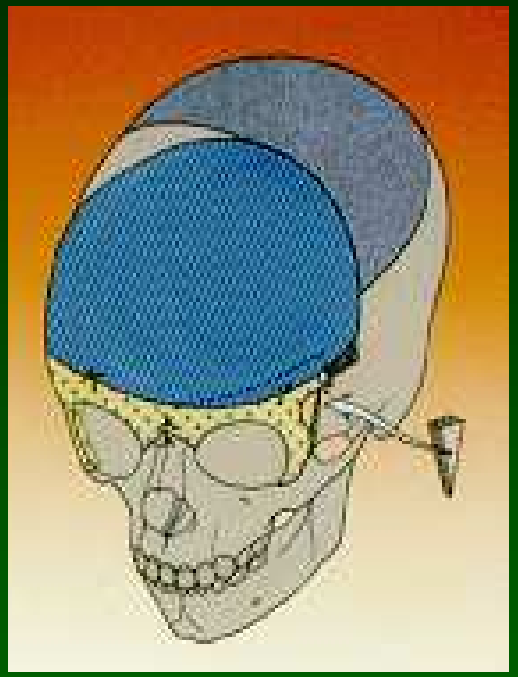

Dr. Francisco Villegas
Cirujano Plástico Tuluá

Craniosinostosis sindrómicas

- Crouzon
- Apert
- Pfeiffer
- Seathre-Chotzen
- Treacher-Collins

Dr. Francisco Villegas
Cirujano Plástico Tuluá

Dr. Francisco Villegas
Cirujano Plástico Tuluá

Malformaciones auriculares

- 1: 12.000 nacidos
- Exceso, defecto, deformación
- Estigma serio Identidad de especie
- Disfunción Audición? psico-social
- Edad preescolar

Dr. Francisco Villegas
Cirujano Plástico Tuluá

Malformaciones auriculares

Dr. Francisco Villegas
Cirujano Plástico Tuluá

Macrotia-Prominentes

Dr. Francisco Villegas
Cirujano Plástico Tuluá

Microtia

Dr. Francisco Villegas
Cirujano Plástico Tuluá

Microtia

Dr. Francisco Villegas
Cirujano Plástico Tuluá

Microtia

Dr. Francisco Villegas
Cirujano Plástico Tuluá

Malformaciones palpebrales

- Ambliopía
- Malposición cuello
- Astigmatismo
- Estigma social
- Disfuncion ocular sico-social

Dr. Francisco Villegas
Cirujano Plástico Tuluá

Malformaciones palpebrales

- Información
- Prevención
- Remisión

Dr. Francisco Villegas
Cirujano Plástico Tuluá

Malformaciones palpebrales- Ptosis

Dr. Francisco Villegas
Cirujano Plástico Tuluá

Malformaciones manos

Dr. Francisco Villegas
Cirujano Plástico Tuluá

Malformaciones manos

- Falla formación; Longitudinal, Transv.
- No separación o no diferenciación
- Duplicaciones
- Sobrecrecimiento
- Hipoplasias
- Amputación
- Deformidad generalizada

Dr. Francisco Villegas
Cirujano Plástico Tuluá

Malformaciones manos

- Instrucción
- Conserjería
- Terapias Física-Ocupacional
- Mas temprano mejor

Dr. Francisco Villegas
Cirujano Plástico Tuluá

Malformaciones manos

- Falla formación; Longitudinal, Transversal.

Dr. Francisco Villegas
Cirujano Plástico Tuluá

Dr. Francisco Villegas
Cirujano Plástico Tuluá

Malformaciones manos

- No separación o
  no diferenciación

Dr. Francisco Villegas
Cirujano Plástico Tuluá

Malformaciones manos

- Duplicaciones

Dr. Francisco Villegas
Cirujano Plástico Tuluá

Malformaciones manos

- Sobrecrecimiento

Dr. Francisco Villegas
Cirujano Plástico Tuluá

Malformaciones manos

- Hipoplasias

Dr. Francisco Villegas
Cirujano Plástico Tuluá

Malformaciones manos

- Amputación

Dr. Francisco Villegas
Cirujano Plástico Tuluá

Malformaciones manos

Dr. Francisco Villegas
Cirujano Plástico Tuluá

Malformaciones manos

Dr. Francisco Villegas
Cirujano Plástico Tuluá

Conclusiones

- Esporádicas en la práctica general.
- Susceptibles de corrección
- Médico informador, educador
- Oportunidad y accesibilidad.

Dr. Francisco Villegas - Cirujano Plastico - Microsoft Internet Explorer
Archivo Edición Ver Favoritos Herramientas Ayuda
Atrás Búsqueda Favoritos Multimedia
www.drfranciscovillegas.com
Ir Vínculos
Dr. Francisco Villegas
Cirujano Plástico
Miembro de número de la Sociedad Colombiana de Cirugía Plastica
Hoja de vida Articulos Contactenos
Articulos
Tratamiento
Integral de
Los Problemas
de la Forma
con Visión
Estética
y Reconstructiva
Ritidoplastia
Rinoplastia
Otoplastia
Blefaroplastia
C. Maxilofacial
Mamoplastia: Aumento Reducción
Mastopexia
Ginecomastia
Liposucción - Lipoescultura
Abdominiplastia
Gluteoplastia
Cirugia Reco
Galeria de In
F. A. Q. s.
Links
Ubicación
INICIO
Suscribase
Hoy:
Música:
Radio:
Vídeo:
Listo
Internet
Inicio
Bandeja de entrad...
Dr. Francisco Ville...
PhotoImpact
ES
10:40 p.m.

Dr. Francisco Villegas - Cirujano Plastico - Microsoft Internet Explorer
Archivo Edición Ver Favoritos Herramientas Ayuda
Atrás
Búsqueda
Favoritos
Multimedia
Dirección
http://www.drfranciscovillegas.com/articulos.php
Ir
Vínculos
Dr. Francisco Villegas
Miembro de número de la Sociedad Colombiana de Cirugía Plástica
Hoja de vida
Artículos
Contactenos
Filtrar por Tema :
Quitar Filtro
Filtrar
Cirugía Reco
Galería de Im
F. A. Q. s.
Links
Ubicación
INICIO
trauma severo pie (trauma_pie)
2003-06-15
Traumatismos severos del pie reconstrución con colgajos libres FRANCISCO VILLE
Hospita
TRAM libre (cancer_seno)
2003-06-12
RECONSTRUCCION MAMARIA INMEDIATA POST MASTECTOMIA CON COLGAJO LIBI
(TRAM LIBRE) MANE
Facultad medicina10ºUCEVA (maxilofacial)
2003-07-14
Internet
Inicio
Bandeja de entrad...
Dr. Francisco Ville...
PhotoImpact - Unti...
ES
10:42 p.m.

Vínculos

- www.secpre.org/documentos%manual.htm
- www.drfranciscovillegas.com/articulos.php